616.35
УД 51

А.М. Шестаков, М.Р. Сапин

ПРЯМАЯ КИШКА И ЗАДНЕПРОХОДНЫЙ КАНАЛ



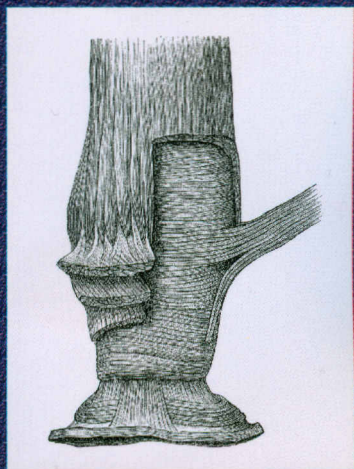

ИЗДАТЕЛЬСКАЯ ГРУППА
«ГЭОТАР-Медиа»

СОДЕРЖАНИЕ

Введение (общая анатомия и топография прямой кишки)	4
Строение стенок прямой кишки	19
Анальные (заднепроходные) железы	28
Железы прямой кишки и анального канала при левостороннем долихомегаколоне	44
Мышечная оболочка прямой кишки и ее сфинктеры	48
Артерии прямой кишки и их анастомозы	63
Вены прямой кишки и их анастомозы	76
Иннервация прямой кишки	88
Лимфоидные структуры прямой кишки	106
Литература	114