S 70

Под редакцией Р. Путца и Р. Пабста

Sobotta

Атлас анатомии человека

Туловище. Внутренние органы.
Нижняя конечность

Том 2



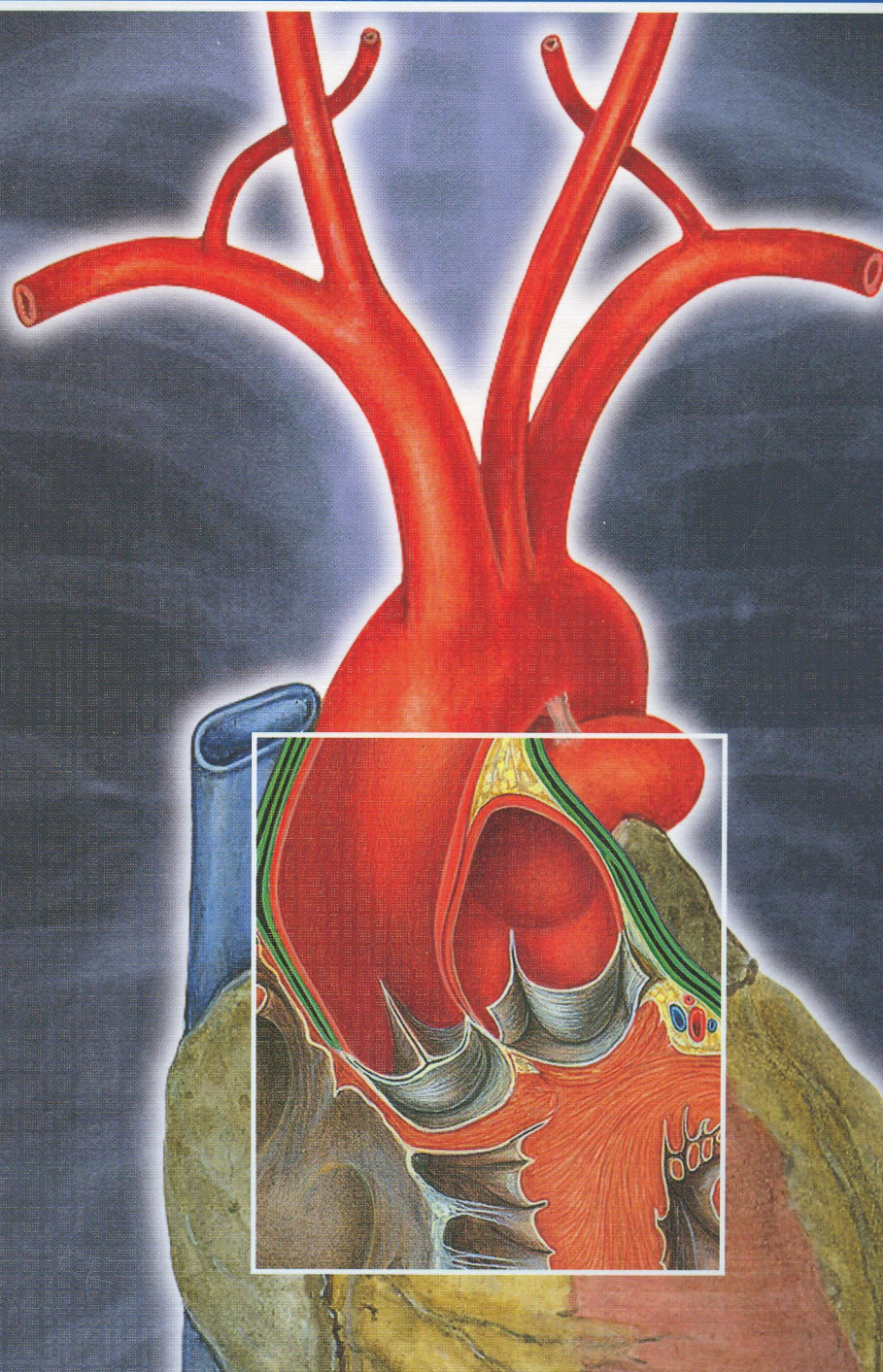

ВПЕРВЫЕ
НА ТРЕХ ЯЗЫКАХ

русский

Содержание

ПредисловиеX

Спина 1–45

Рельефная анатомия1
Позвоночный столб2–25
Мышцы спины, подзатылочные мышцы и мышцы шеи ...26–34
Компьютерные томографические срезы
 позвоночного столба35
Сосуды и нервы спины и затылочной области36–40
Сосуды и нервы позвоночного канала41–45

Грудная и брюшная стенки 46–73

Рельефная анатомия46
Ребра, грудная полость47–49
Грудина50–51
Мышцы груди и живота52–59
Паховый канал60–61
Диафрагма62–63
Молочная железа64–65
Сосуды и нервы грудной и брюшной стенок66
Сегментарная чувствительная иннервация67
Пояснично-крестцовое сплетение68
Передняя брюшная стенка69–71
Срезы брюшной стенки72–73

Грудь 74–127

Сердце74–89
Трахея90–91
Легкие92–100
Форма сердца101
Бронхоскопия102
Проекция трахеи, легких и плевры103
Пищевод104–109
Тимус110–111
Плевральная полость и средостение112–113
Аорта114
Заднее средостение115–116
Автономная нервная система117
Диафрагмальный нерв118
Срезы груди119–127

Органы брюшной полости 128–181

Желудок128–133

Тонкая кишка134–137
Толстая кишка138–141
Печень, желчные пути и система общего
 желчного протока142–151
Поджелудочная железа152–155
Селезенка156
Брюшинная полость, развитие157
Положение органов брюшной полости158–167
Артерии брюшной полости, обзор168
Вены брюшной полости, обзор169
Чревный ствол, верхняя и нижняя брыжеечные
 артерии и вены170–178
Сосуды и нервы забрюшинного пространства179
Воротная вена печени180–181

Тазовые органы и забрюшинное пространство 182–261

Почка182–188
Надпочечник189
Мочевой пузырь190–191
Мужские мочевые и половые органы192–199
Женские мочевые и половые органы200–209
Прямая кишка210–215
Почечная артерия216
Органы забрюшинного пространства217
Сосуды и нервы забрюшинного пространства218–221
Иннервация мужских половых органов222
Иннервация женских половых органов223
Внутренние артерии таза224–225
Тазовые органы226–229
Диафрагма таза и промежность, мужские
 и женские наружные половые органы230–241
Срезы живота и таза242–261

Нижняя конечность 262–384

Рельефная анатомия262
Кости, суставы, связки263–305
Мышцы нижней конечности306–343
Сосуды и нервы344–379
Срезы нижней конечности380–384

Приложение 385–402

Предметный указатель385–402