

6.072.3 (084)
069

ЭНДОСКОПИЧЕСКИЙ АТЛАС

пищевод
желудок
12-ти перстная кишка
тонкий кишечник
холангиопанкреатография
толстый кишечник
ранний рак



В.А. Романов



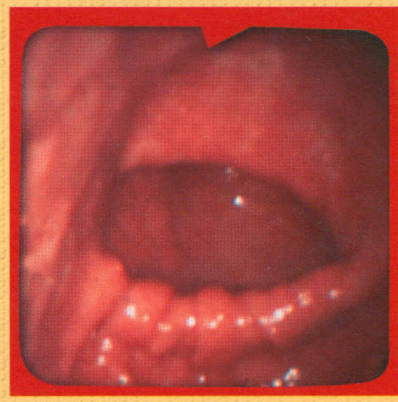

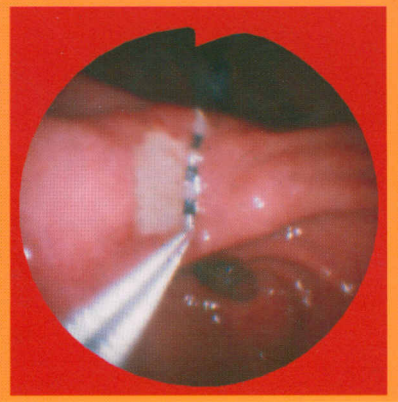

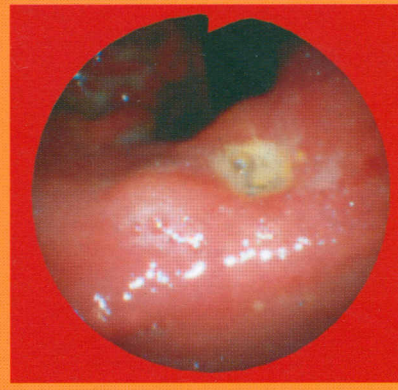

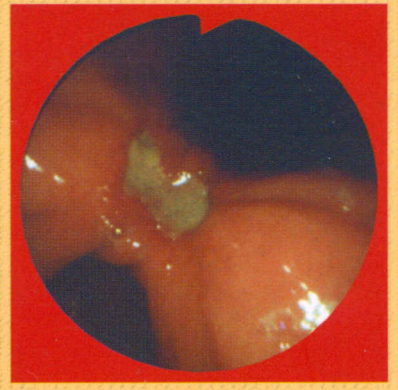

**Пособие
для врачей**

СОДЕРЖАНИЕ

ПИЩЕВОД	6	Эрозии. Кандидамикоз. Лимфоидная гиперплазия. Болезнь Крона	126
Варианты нормы. Абдоминальный отдел ..	7-8	Язва двенадцатиперстной кишки	127
Дивертикулы, варикозное расширение вен	9-10	Язва двенадцатиперстной кишки. Полипы двенадцатиперстной кишки	135
Инородные тела	10	Полипы двенадцатиперстной кишки. Рак двенадцатиперстной кишки	136
Рубцовые стриктуры, грыжи пищевода ..	11-12	Рак двенадцатиперстной кишки	137
Рефлюкс-эзофагиты	14	Рак двенадцатиперстной кишки. Неэпителиальные опухоли	138
Кандидомикоз пищевода	15	Экзокишечное отдалвливание. Кровоточащая язва	139
Папилломы, липомы, лейомиомы	16-17	Папиллосфинктеротомия	140
Рак, ранний рак пищевода	17-19	Лигатуры	142
ЖЕЛУДОК	22	РЕТРОГРАДНАЯ ХОЛАНГИОПАНКРЕАТОГРАФИЯ	143-163
Отделы желудка. Варианты нормы	23	ТОЛСТАЯ КИШКА	166
Складки желудка. Варианты нормы	24	Варианты нормы. Прямая кишка. Анальный канал	167
Привратник. Пилороспазм	26	Варианты нормы. Прямая кишка. Сигмовидная кишка	168
Дивертикулы	27	Нисходящая кишка. Поперечная ободочная кишка. Варианты нормы	169
Диветиккулы. Инородное тело	28	Поперечная ободочная кишка. Восходящая кишка. Илеоцекальный отдел	170
Фитобезоар	29	Баугиниева заслонка. Илеоцекальная инвагинация. Повздошная кишка	171
Трихобезоар. Слизистая желудка	30	Илеоцекальный отдел. Слепая кишка. Устье червеобразного отростка	172
Слизистая желудка. Гастриты	31	Слепая кишка. Устье червеобразного отростка	173
Гастриты	32	Культы червеобразного отростка. Миксома отростка. Дивертикулы толстой кишки	174
Рефлюкс-гастрит. Метаплазия	34	Дивертикулез. Дивертикулез и опухоли. Дивертикулит	175
Метаплазия. Гастриты с НР. Гипертрофические гастропатии	35	Кровоточащий дивертикул. Инородное тело. Воспалительные заболевания	176
Болезнь менетрие	36	Воспалительные заболевания. Ишемический колит	177
Болезнь менетрие. Кистозный полипозны й гастрит. Болезнь Крона	37	Ишемический колит	178
Болезнь Крона. Острые эрозии	38	Ишемический колит. Неспецифический язвенный колит	179
Острые эрозии. Хронические эрозии	39	Неспецифический язвенный колит	180
Эрозии. Геморрагии	40	Неспецифический язвенный колит и рак	182
Редкие наблюдения	41	Неспецифический язвенный колит и рак. Болезнь Крона толстой кишки	183
Язва желудка. Редкие наблюдения	42	Болезнь Крона толстой кишки. Специфические воспалительные процессы и редкие наблюдения	184
Язва желудка	43	Специфические воспалительные процессы и редкие наблюдения. Полипы толстой кишки	185
Язва желудка. Язвенное кровотечение	52	Полипы толстой кишки	186
Язва желудка. Рубцовая деформация	53	Полипы толстой кишки. Полипоз толстой кишки	189
Язва желудка. Полипы желудка	55	Полипоз толстой кишки. Диффузный полипоз и рак толстой кишки	190
Полипы желудка	56	Полипоз и рак толстой кишки	191
Полипы. Полипэктомия	64	Эндоскопические операции	192
Полипэктомия, Коагуляционные язвы	68	Эндоскопические операции. Лазерная деструкция ворсинчатых опухолей	196
Лазерная деструкция. Рецидив полипов. Полипэктомия	69	Лазерная деструкция стелющихся ворсинчатых опухолей. Ранний рак толстой кишки ..	197-198
Рецидив полипа. Остановка кровотечения. ..	70	Рак толстой кишки (прогрессирующий) ..	200-201
Рак желудка	70-71	Неэпителиальные опухоли	203-204
Ранний рак желудка	79	Экзокишечный объемный процесс. Причины кровотечения	206-207
Ранний рак желудка. Карциноидные опухоли желудка	94		
Карциноидные опухоли желудка. Карциноидные опухоли желудка	95		
Неэпителиальные опухоли желудка	96		
Неэпителиальные опухоли желудка	96		
Гетеротопия тканей поджелудочной железы в стенку желудка. Аберрантная поджелудочная железа	101		
Ксантомы желудка	103		
Экзогастральное отдалвливание стенок желудка	105		
Оперированный желудок	107 - 112		
ДВЕНАДЦАТИПЕРСТНАЯ КИШКА	114		
Варианты нормы	115		
Большой дуоденальный сосок	117		
Большой дуоденальный сосок. Аденома соска ..	118		
Большой дуоденальный сосок	119		
Дивертикулы двенадцатиперстной кишки ..	120		
Парапапиллярные дивертикулы. Внутренние свищи	121		
Холедоходуоденоанастомоз. Дуоденит	122		
Дуоденит	123		
Дуоденит. Эрозии двенадцатиперстной кишки	125		