

Л.А. Кацнельсон
В.С. Лысенко
Т.И. Балишанская



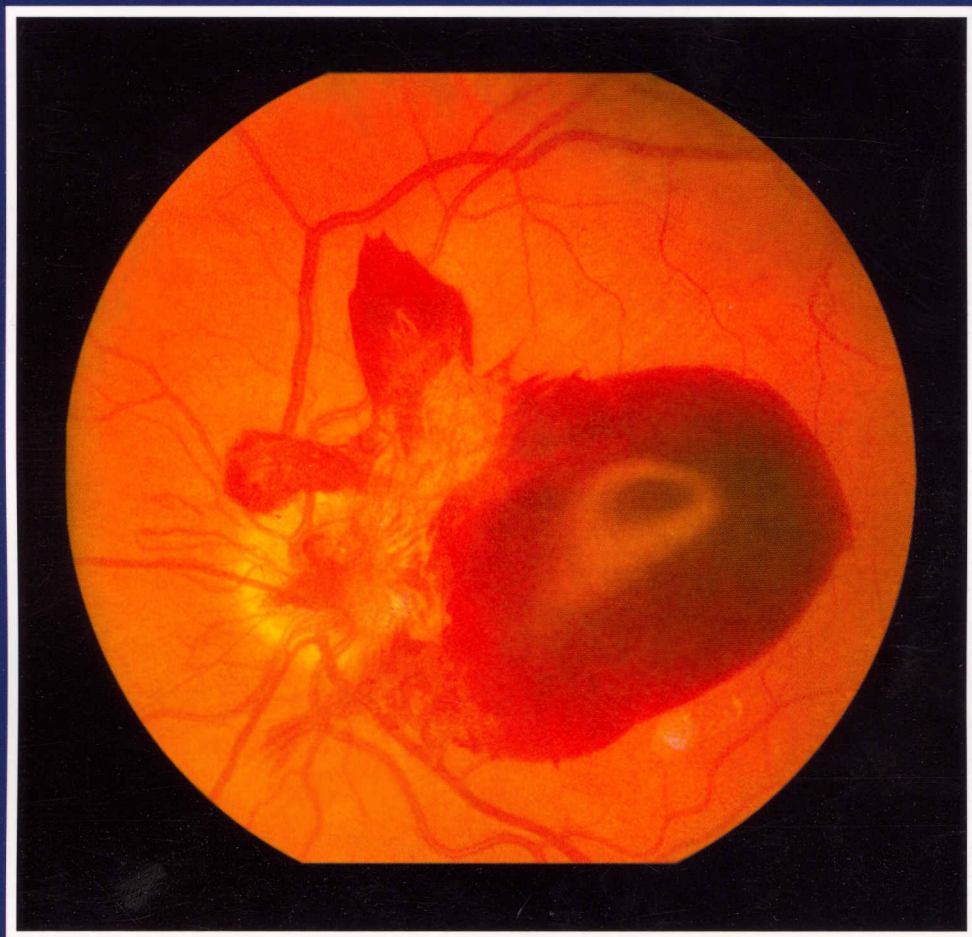

КЛИНИЧЕСКИЙ АТЛАС ПАТОЛОГИИ ГЛАЗНОГО ДНА

Четвертое издание



ИЗДАТЕЛЬСКАЯ ГРУППА
«ГЭОТАР-Медиа»

Оглавление

ВВЕДЕНИЕ.....	5
ГЛАВА 1. МЕТОД ФЛЮОРЕСЦЕНТНОЙ АНГИОГРАФИИ.....	6
ГЛАВА 2. НОРМАЛЬНОЕ ГЛАЗНОЕ ДНО.....	17
ГЛАВА 3. АНОМАЛИИ ГЛАЗНОГО ДНА.....	19
ГЛАВА 4. СОСУДИСТАЯ ПАТОЛОГИЯ ГЛАЗНОГО ДНА.....	25
ДИАБЕТИЧЕСКАЯ РЕТИНОПАТИЯ.....	25
ГИПЕРТОНИЧЕСКАЯ РЕТИНОПАТИЯ.....	27
ИНВОЛЮЦИОННЫЙ АТЕРОСКЛЕРОЗ.....	27
ТРОМБОЗ РЕТИНАЛЬНЫХ ВЕН.....	28
ОККЛЮЗИЯ ЦЕНТРАЛЬНОЙ АРТЕРИИ СЕТЧАТКИ И ЕЁ ВЕТВЕЙ.....	29
ГЛАВА 5. АНГИОМАТОЗЫ СЕТЧАТКИ.....	53
БОЛЕЗНЬ КОАТСА.....	53
МИКРОАНЕВРИЗМЫ ЛЕБЕРА.....	53
ИДИОПАТИЧЕСКИЕ ПАРАФОВЕАЛЬНЫЕ КАПИЛЛЯРНЫЕ ТЕЛЕАНГИЭКТАЗИИ.....	53
БОЛЕЗНЬ ГИППЕЛЯ-ЛИНДАУ.....	54
ГЛАВА 6. ПАТОЛОГИЯ МАКУЛЯРНОЙ ОБЛАСТИ.....	59
ИНВОЛЮЦИОННАЯ ЦЕНТРАЛЬНАЯ ХОРИОРЕТИНАЛЬНАЯ ДИСТРОФИЯ.....	59
ЦЕНТРАЛЬНАЯ СЕРОЗНАЯ ХОРИОПАТИЯ.....	61
ЦЕНТРАЛЬНЫЕ РАЗРЫВЫ СЕТЧАТКИ.....	61
АНГИОИДНЫЕ ПОЛОСЫ СЕТЧАТКИ (СИНДРОМ ГРЕНБЛАД-СТРАНДБЕРГА).....	62
СУБРЕТИНАЛЬНАЯ НЕОВАСКУЛЯРНАЯ МЕМБРАНА.....	63
ГЕОГРАФИЧЕСКАЯ ХОРИОПАТИЯ.....	63
ГЛАВА 7. ВОСПАЛИТЕЛЬНЫЕ ЗАБОЛЕВАНИЯ СЕТЧАТКИ И ХОРИОИДЕИ.....	78
ХОРИОРЕТИНИТЫ.....	78
ХОРИОРЕТИНИТЫ ТОКСОПЛАЗМОЗНОЙ ЭТИОЛОГИИ.....	79
МУЛЬТИФОКАЛЬНАЯ ПЛАКОИДНАЯ ПИГМЕНТНАЯ ЭПИТЕЛИОПАТИЯ.....	79
АНГИИТЫ СЕТЧАТКИ.....	80
ГЛАВА 8. АБИОТРОФИИ СЕТЧАТКИ.....	90
ПИГМЕНТНАЯ АБИОТРОФИЯ СЕТЧАТКИ.....	90
БОЛЕЗНЬ ШТАРГАРДТА.....	91
БОЛЕЗНЬ БЕСТА.....	91
ЖЁЛТОПЯТНИСТОЕ ГЛАЗНОЕ ДНО, ИЛИ БОЛЕЗНЬ ФРАНЧЕСКЕТТИ.....	92
БЕЛОТОЧЕЧНОЕ ГЛАЗНОЕ ДНО.....	92
ГЛАВА 9. ПАТОЛОГИЯ ЗРИТЕЛЬНОГО НЕРВА.....	99
ДРУЗЫ ДИСКА ЗРИТЕЛЬНОГО НЕРВА.....	99
ПЕРЕДНЯЯ ИШЕМИЧЕСКАЯ НЕЙРОПАТИЯ.....	99
ЗАСТОЙНЫЙ ДИСК ЗРИТЕЛЬНОГО НЕРВА.....	100
ОПТИЧЕСКИЙ НЕВРИТ.....	101
ЯМКИ ДИСКА ЗРИТЕЛЬНОГО НЕРВА.....	102
ГЛАВА 10. ЛАЗЕРНОЕ ЛЕЧЕНИЕ ПРИ СОСУДИСТОЙ ПАТОЛОГИИ ГЛАЗА.....	109