

616.073.333

Л44



АКТУАЛЬНЫЕ
ВОПРОСЫ
МЕДИЦИНЫ

З.А. Лемешко, З.М. Османова

УЛЬТРАЗВУКОВАЯ ДИАГНОСТИКА ЗАБОЛЕВАНИЙ ЖЕЛУДКА



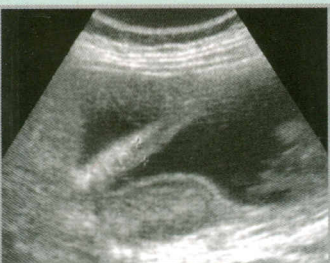

- Методические подходы к ультразвуковому исследованию желудка
- Общие принципы проведения ультразвукового исследования желудка
- Особенности ультразвуковой картины выходного отдела желудка при различных патологических состояниях



ИЗДАТЕЛЬСКАЯ ГРУППА
«ГЭОТАР-Медиа»

ОГЛАВЛЕНИЕ

Список основных сокращений	4
Введение	5
Глава 1. Методические подходы к ультразвуковому исследованию желудка (особенности изучения выходного отдела)	7
Условия проведения ультразвукового исследования желудка	9
Общие принципы проведения ультразвукового исследования желудка	9
Ультразвуковое исследование выходного отдела желудка в естественных условиях (натощак)	10
Ультразвуковое исследование выходного отдела желудка с контрастированием (заполнением жидкостью)	16
Глава 2. Особенности ультразвуковой картины выходного отдела желудка при различных патологических состояниях	22
Ультразвуковая картина выходного отдела желудка при эрозивно-язвенных поражениях	22
Ультразвуковая картина выходного отдела желудка при полипах	26
Ультразвуковая картина выходного отдела желудка при злокачественных опухолях	34
Ультразвуковая картина выходного отдела желудка при органическом стенозе привратника	57
Ультразвуковая картина при дуоденогастральном рефлюксе	72
Ультразвуковая картина при гастроптозе	74
Рекомендуемая литература	77