

611(02)
Ф 36

СЕРИЯ ЭКЗАМЕН НА ОТЛИЧНО



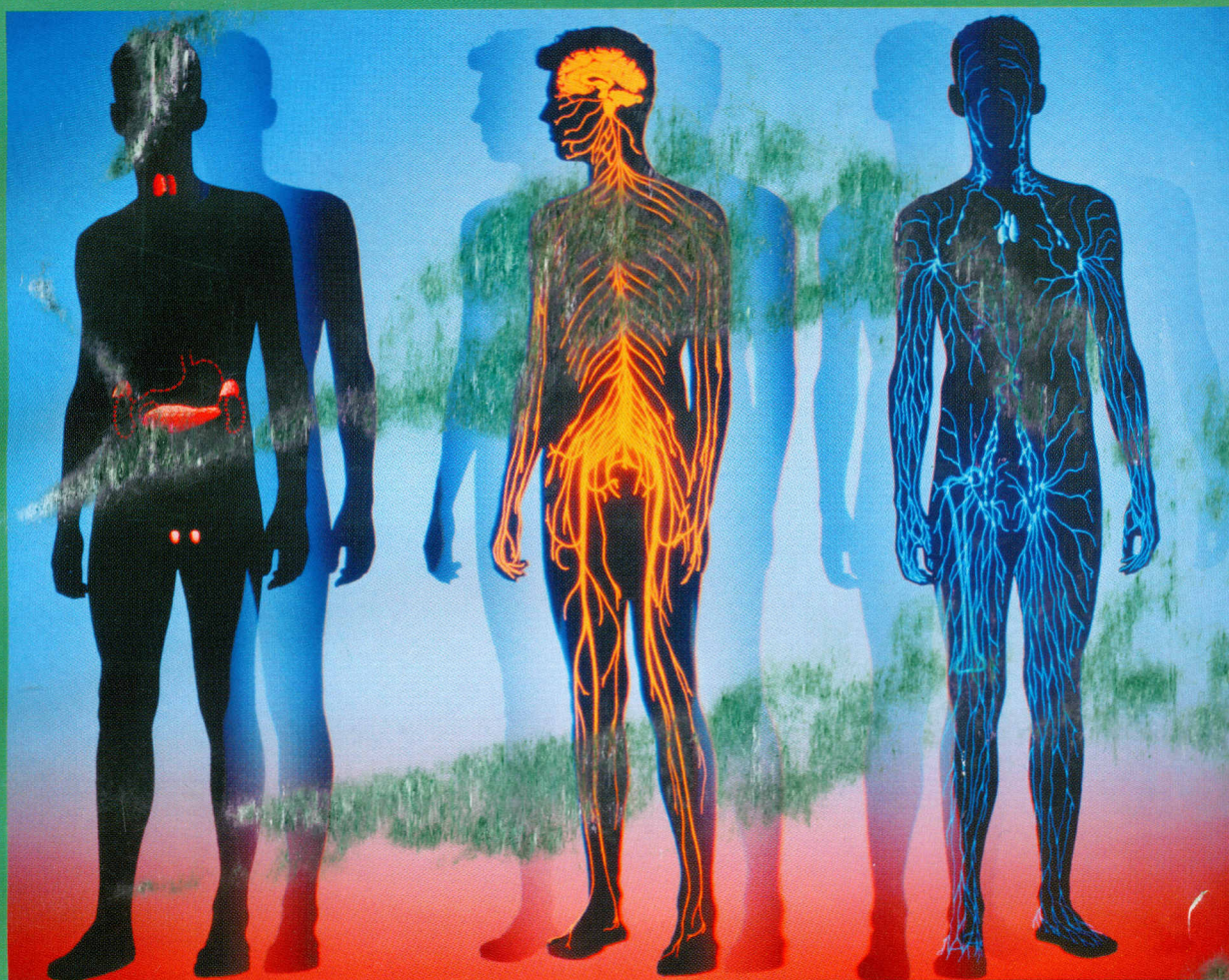

Издательская группа
ГЭОТАР-медиа



О. Фейц, Д. Моффет

НАГЛЯДНАЯ АНАТОМИЯ

Содержание

1. Стенки грудной клетки (часть I)	6	38. Канал запястья, суставы кисти и запястья	86
2. Стенки грудной клетки (часть II)	8	39. Кисть	88
3. Средостение (часть I): органы средостения	10	40. Поверхностная анатомия верхней конечности	90
4. Средостение (часть II): сосуды грудной клетки	12	41. Кости нижней конечности	92
5. Плевра и дыхательные (воздухоносные) пути	14	42. Артерии нижней конечности	94
6. Лёгкие	16	43. Вены и лимфатическая система нижних конечностей	96
7. Сердце (часть I)	18	44. Нервы нижних конечностей (часть I)	98
8. Сердце (часть II)	22	45. Нервы нижней конечности (часть II)	100
9. Нервы грудной клетки	24	46. Тазобедренный сустав и ягодичная область	102
10. Поверхностная анатомия грудной клетки	26	47. Бедро	106
11. Стенка брюшной полости	28	48. Коленный сустав и подколенная ямка	109
12. Артерии брюшной полости	31	49. Голень	112
13. Вены и лимфатические сосуды брюшной полости	34	50. Голеностопный сустав и стопа (часть I)	114
14. Брюшина	36	51. Голеностопный сустав и стопа (часть II)	116
15. Верхние отделы желудочно-кишечного тракта (часть I) ..	38	52. Поверхностная анатомия нижней конечности	118
16. Верхние отделы желудочно-кишечного тракта (часть II) .	40	53. Вегетативная нервная система	120
17. Нижние отделы желудочно-кишечного тракта	42	54. Череп (часть I)	122
18. Печень, жёлчный пузырь и жёлчные протоки	44	55. Череп (часть II)	124
19. Поджелудочная железа и селезёнка	46	56. Спинномозговые и черепные нервы (I—IV пары)	126
20. Задняя стенка брюшной полости	48	57. V пара — Тройничный нерв (<i>nervus trigeminus</i>)	128
21. Нервы живота	50	58. Черепные нервы (VI—XII пары)	130
22. Проекция органов на поверхности живота	52	59. Артерии (часть I)	132
23. Таз (часть I): кости, связочный аппарат	54	60. Артерии (часть II) и вены	134
24. Таз (часть II): органы, сосуды, нервы	56	61. Передний и задний треугольники	136
25. Промежность	58	62. Глотка и гортань	138
26. Органы таза	60	63. Основание шеи	140
27. Кости верхней конечности	62	64. Пищевод, трахея и щитовидная железа	142
28. Артерии верхней конечности	66	65. Верхние отделы шеи и поднижнечелюстная область	144
29. Венозный и лимфатический отток от верхней конечности. Молочная железа	68	66. Рот, нёбо и нос	146
30. Нервы верхней конечности (часть I)	70	67. Лицо и череп	148
31. Нервы верхней конечности (часть II)	72	68. Полость черепа	152
32. Области груди и лопатки	74	69. Глазница и глазное яблоко	154
33. Подмышечная область	76	70. Ухо, лимфатическая система и поверхностная анатомия головы и шеи	156
34. Плечевой сустав	78	71. Позвоночный столб	158
35. Плечо	80	72. Спинальный мозг	160
36. Локтевой сустав и локтевая ямка	82	73. Указатель мышца	162
37. Предплечье	84	Аббревиатуры	168
		Предметный указатель	169