616.073.37
КФУ

КЛАССИЧЕСКАЯ РЕНТГЕНОЛОГИЯ

И.А. Косова

Клинико-рентгенологические изменения крупных суставов при дисплазиях скелета



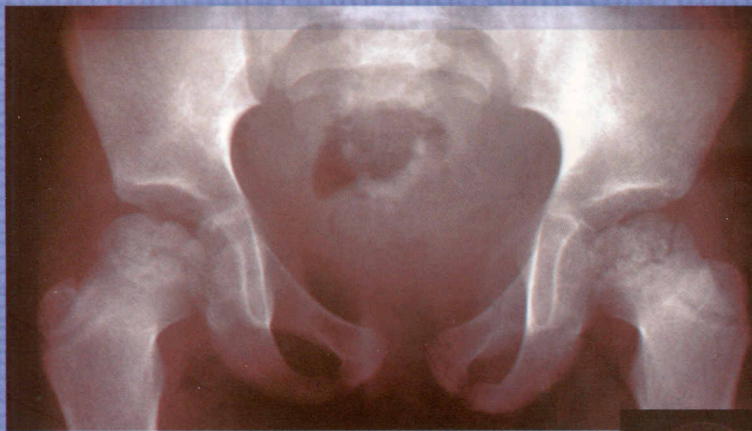

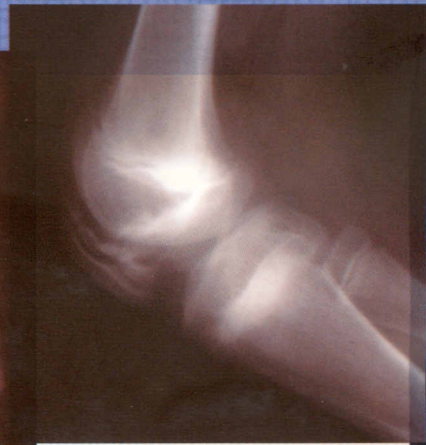

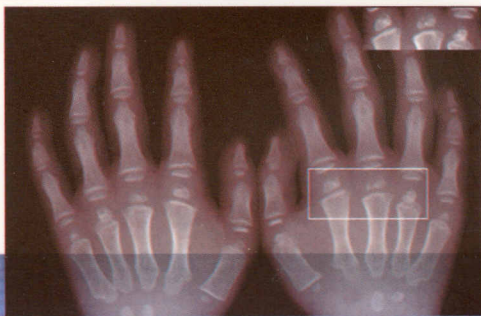

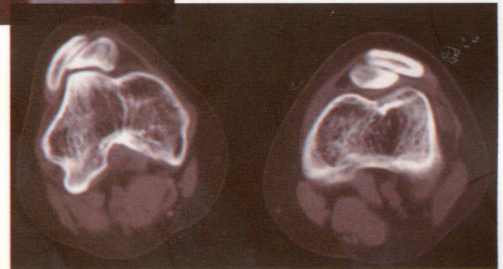

ВИДАР

Оглавление

Список сокращений	7
Введение	8
Глава 1. Общая характеристика различных нозологических форм эпифизарных и спондилометафизарных дисплазий скелета	11
Краткий экскурс в историю систематизации скелетных дисплазий . . .	11
Эпифизарные дисплазии: историческая справка, этапы изучения . . .	15
Спондилоэпифизарные дисплазии	17
Множественные эпифизарные дисплазии	23
Спондилометафизарные дисплазии: историческая справка, этапы изучения	27
Литература	32
Глава 2. Общие принципы обследования пациентов с диагнозом скелетная дисплазия	42
Клинический метод	42
Рентгенологический метод	43
Метод электромиографии	44
Метод компьютерной томографии	45
Генеалогический метод	45
Метод компьютерной обработки рентгеновских изображений	46
Литература	47
Глава 3. Динамика клинико-рентгенологических изменений различных форм спондилоэпифизарных, множественных эпифизарных и спондилометафизарных дисплазий	48
Спондилоэпифизарные дисплазии	48
Х-сцепленная спондилоэпифизарная дисплазия tarda	48
Прогрессирующая псевдоревматоидная дисплазия (Progressive pseudorheumatoid dysplasia)	68
Множественные эпифизарные дисплазии	73
Множественная эпифизарная дисплазия Fairbanks and Ribbing types (МЭД F-R)	73

Множественная эпифизарная дисплазия (Multiple epiphyseal dysplasia) . . .	88
Другие множественные эпифизарные дисплазии (Other MEDs)	93
Спондилометафизарные дисплазии	97
Спондилометафизарная дисплазия. Тип А	97
Спондилометафизарная дисплазия. Тип С	104
Литература	114
Глава 4. Дифференциальная диагностика различных форм эпифизарных дисплазий и СМД между собой и с другими патологическими состояниями	117
Дифференциальная диагностика различных нозологических форм спондилоэпифизарных, множественных эпифизарных, спондилометафизарных дисплазий и других остеохондродисплазий	117
Дифференциальная диагностика различных форм эпифизарных дисплазий и СМД с мультифакториальной патологией	127
Электромиографический контроль состояния околоуставных мышц при различных патологических состояниях тазобедренных суставов	132
Литература	136
Глава 5. Нагрузка на крупные суставы при формировании двигательных навыков у детей, страдающих дисплазиями скелета, диагностируемыми в процессе роста	138
Литература	146
Глава 6. Анализ динамики клинико-рентгенологических изменений крупных суставов при различных формах спондилоэпифизарных, множественных эпифизарных и спондилометафизарных дисплазий	147
Литература	167
Заключение	168